

Frederik Plum

aios interne geneeskunde, Zuyderland  
Medisch Centrum, Geleen

J.C. van Westreenen

internist/intensivist, Zuyderland  
Medisch Centrum, Geleen

Tom De Jaegere

radioloog, Zuyderland Medisch  
Centrum, Geleen

# Koorts en diarree bij adenocarcinoom



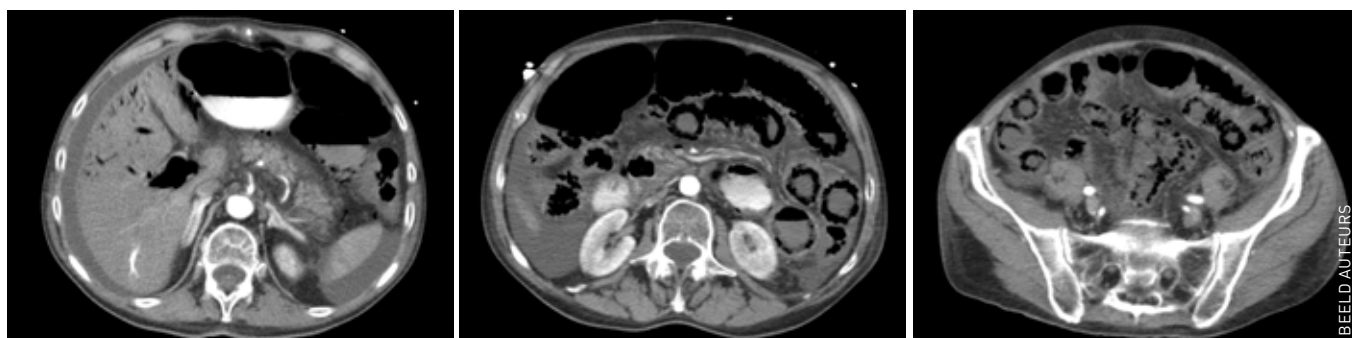

**E**en 71-jarige man is bekend met een adenocarcinoom van de maag waarvoor hij tien dagen geleden de derde neoadjuvante kuur cisplatine, epirubicine en capecitabine heeft gekregen. Hij wordt opgenomen op de afdeling Oncologie vanwege neutropene koorts met niet-bloedige diarree. Er wordt gestart met piperacilline/tazobactam en intraveneuze rehydratie. In zijn bloedsuitslagen was sprake van een metabole acidose met een verhoogd lactaat van 8 mmol/l (normaal: 0,6-1,8) geduid bij een mucositis bij de chemotherapie of mogelijk als dubieuze darmischemie waarop de kliniek echter niet verdacht was omdat de patiënt geen buikpijn had en geen rectaal bloedverlies.

Na aanvankelijke verbetering verslechtert de man vier dagen na opname en wordt hij overgeplaatst naar de intensive care in verband met hypotensie, tachycardie en tachypneu. De aanvullende CT-abdomen toont pneumatisis intestinalis van de oesofagus tot en met het rectum; bovendien zit er lucht in de vena portae en de levervenen. Onze werkdiagnose is: multiorgaanfalen bij pneumatisis

intestinalis bij zeer uitgebreide mucositis door capecitabine.

De patiënt krijgt maximaal ondersteunende therapie. Er wordt afgezien van een chirurgische ingreep gezien het diffuse beeld. Patiënt overlijdt binnen enkele uren aan de gevolgen van multiorgaanfalen. ■

#### contact

f.plum@zuyderland.nl  
cc: redactie@medischcontact.nl

#### Heeft u ook een interessante casus voor deze rubriek?

Stuur tekst (max. 300 woorden) en beeld naar redactie@medischcontact.nl.

Als uw casus wordt gepubliceerd, ontvangt u van ons het boek *Canon van de geneeskunde in Nederland*.

## Wat ziet u?

Een te laat geboren mannelijke neonaat wordt op de kinderafdeling gezien in verband met multipele dysmorphe kenmerken aan het gelaat. De zwangerschap en bevalling zijn ongecompliceerd verlopen. Wat ziet u en van welk syndroom is sprake?



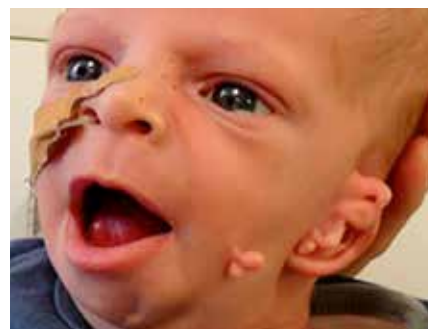

U kunt reageren op [medischcontact.nl/watzietu](http://medischcontact.nl/watzietu).  
Het antwoord vindt u volgende week in Medisch Contact.

