

drs. Geraldine Nanninga
aio heelkunde,
Reinier de Graaf Groep, Delft

drs. Anne Loes van den Boom
aio heelkunde, RGG

dr. Emiel Verdaasdonk
aio heelkunde, RGG

dr. Jan Willem Dekker
chirurg, RGG

Forse buikpijn en hematoom



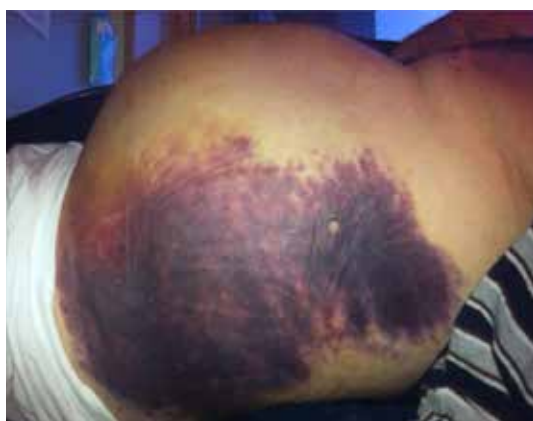

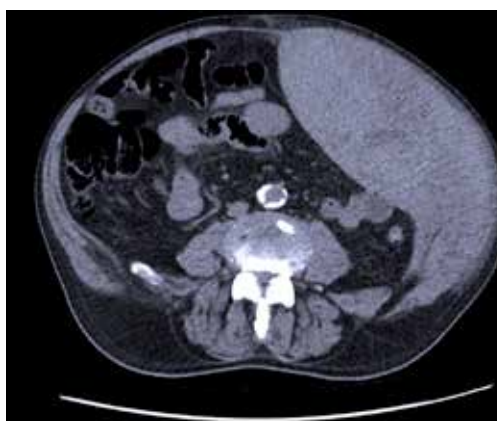

links: Lichamelijk onderzoek toonde een fors hematoom in de linkerflank.

rechts: CTA van het abdomen toont een zeer groot rectushe-matoom van 20x9 cm in de linkerflank.

Een 83-jarige man meldde zich op de Spoedeisende Hulp, omdat hij sinds een aantal uur progressieve pijn linksboven in zijn buik voelde. De pijn was ontstaan na een periode van frequent hoesten zonder daadwerkelijk trauma. Lichamelijk onderzoek toonde een fors hematoom links op de buikwand met zeer veel drukpijn. Hij vertelde dat hij in 2006 een myocardinfarct had doorgemaakt en in 2008 een CABG had ondergaan, die gecompliceerd werd door een longembolie. Sindsdien gebruikte hij acenocoumarol. Bij laboratoriumonderzoek werd onder andere een Hb van 8,5 mmol/l en een INR van 4,9 gevonden. Röntgenonderzoek middels CTA van het abdomen toonde een zeer groot hematoom in de linkerflank van 20 bij 9 cm, uitgaande van de musculus rectus abdominis zonder aanwijzingen voor een actieve bloeding. De INR werd gecoupeerd met vitamine-K-agonisten en hij kreeg pijnstillers. Na acht dagen werd hij, zonder verdere complicaties, in goede toestand ontslagen uit het ziekenhuis. Bij nader inzien was er geen indicatie voor het gebruik van

acenocoumarol. Dit had al zes maanden na de longembolie gestaakt kunnen worden en werd nu dan ook vervangen door Ascal. Complicaties door antistollinggebruik zijn niet zeldzaam en kunnen zeer ernstig zijn. De indicatie van deze middelen moet dan ook regelmatig worden gecontroleerd. ■

contact
geraldinenanninga@gmail.com
cc: redactie@medischcontact.nl

Heeft u ook een interessante casus voor deze rubriek?

Stuur tekst (max. 300 woorden) en beeld naar redactie@medischcontact.nl.



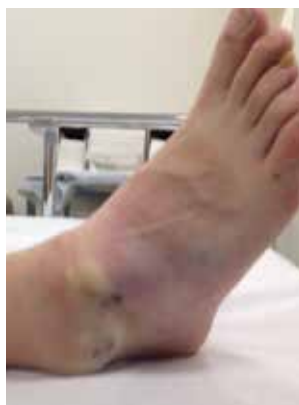

Wat ziet u?

Een 54-jarige man is van een ladder gevallen en heeft pijn aan de enkel. Wat ziet u?

U kunt reageren op medischcontact.nl/watzieta.

Het antwoord vindt u volgende week in Medisch Contact.

