

Een blauwe korst

Een 73-jarige patiënt bezocht de polikliniek dermatologie omdat hij een crusta bovenop zijn hoofd had die maar niet verdween.

Bij lichamelijk onderzoek zagen we een opvallend blauw gekleurde crusta met een diameter van 8 mm centraal op het hoofd van de man. Differentiaaldiagnostisch dachten we aan een met pen gemarkeerde keratosis actinica, ziekte van Bowen, plaveiselcelcarcinoom, een dieperliggende naevus, een melanoom of een necrotische ulcus. Dermatoscopisch onderzoek toonde een blauwe verkleuring van de haren boven de crusta. Bij navraag bleek dat de man niet met een stift of een pen de crusta had willen markeren. Wel bleek

dat hij al tijden zijn grijzende haren waste met een zilvershampoo.

Zilvershampoo wordt door verschillende merken op de markt gebracht. Het bevat blauw en paars pigment. Het kan gebruikt worden om geverfd haar een minder gele of koperkleurige gloed te geven. Bij natuurlijk grijs haar kan zilvershampoo gelig grijs haar verminderen of grijs haar een meer levendige tint geven. Op den duur wordt de blauwe kleur weer uitgewassen. De blauwe pigmenten kunnen blijkbaar ook aan crustae blijven hangen. Histopathologisch onderzoek van de crusteuze lesie toonde een hyperkeratotische actinische keratose, overigens zonder blauw pigment. ■

contact

beritvelstra@hotmail.com
cc: redactie@medischcontact.nl

Heeft u ook een interessante casus voor deze rubriek?

Stuur tekst (max. 300 woorden) en beeld naar redactie@medischcontact.nl.

Als uw casus wordt gepubliceerd, ontvangt u van ons het boek *Canon van de geneeskunde in Nederland*.

Wat ziet u?

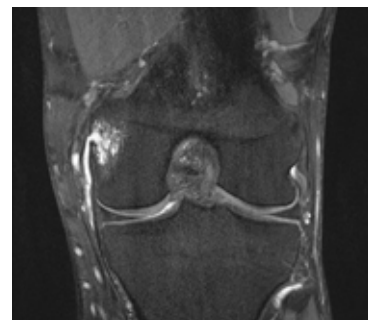

Een patiënt heeft een zwelling aan de binnenkant van zijn linkerknie. Deze geeft weinig klachten. Wat ziet u op de MRI?

U kunt reageren op medischcontact.nl/watzietu.



Het antwoord vindt u volgende week in Medisch Contact.



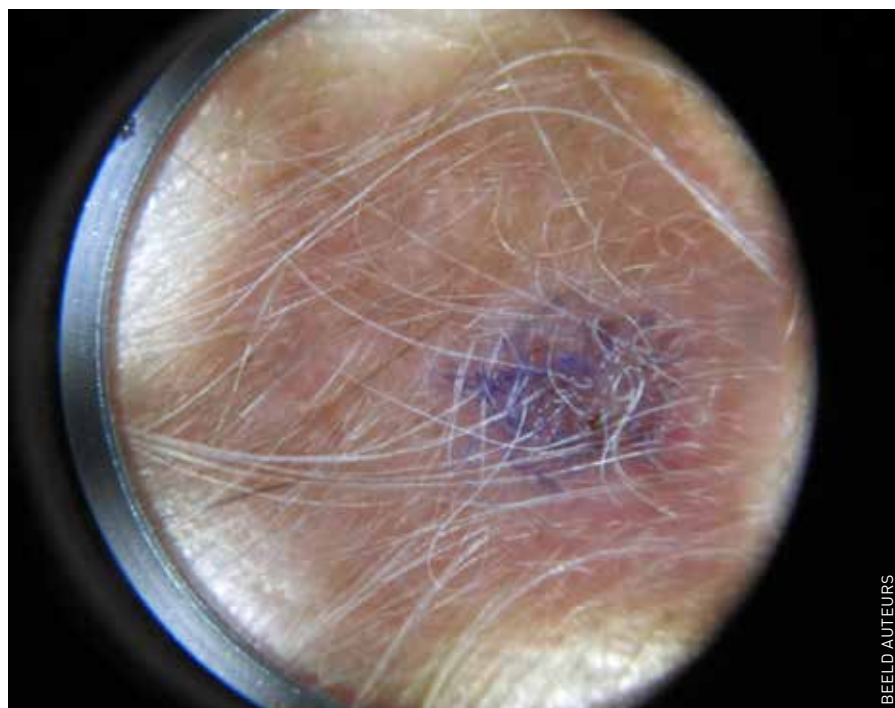

BEELD AUTEURS